



IX Mostra de Ações de Extensão 2026 - PROEX/UFJF - GV

Correção de Deformidades Mucogengivais

SILVA, Élin Santos¹; FILHO, Aurélio Ferreira¹; LIMA, Carolina Oliveira de²; CORRÊA, Fernanda de Oliveira Bello²; REIS, Larissa de Oliveira²; AQUINO, Sibele Nascimento de²; RABELLO, Cleverton Corrêa².

¹ Acadêmica o Depto. de Odontologia, UFJF campus GV

² Professor do Depto. de Odontologia, UFJF campus GV

Introdução

As deformidades mucogengivais podem afetar estética, função e qualidade de vida, e muitas vezes não recebem atenção cirúrgica especializada na graduação. Este projeto visa suprir essa lacuna, oferecendo atendimento especializado à comunidade e ampliando a formação clínica dos estudantes.

Objetivo

Disponibilizar o atendimento para correções de deformidades mucogengivais à população de Governador Valadares e região.

Metodologia

Os atendimentos são realizados nas clínicas odontológicas da UFJF – Campus Governador Valadares;

Participantes são pacientes com diagnóstico de deformidades mucogengivais.

Cada paciente passa por uma avaliação clínica, fotográfica, análise facial, moldagem, tomografia, diagnóstico, planejamento individualizado.

Esses dados coletados são de extrema importância para precisão do diagnóstico;

O acompanhamento é feito em 7 dias, 15 dias, 1 mês, 3 e 6 meses após a cirurgia, com registro fotográfico para avaliar a cicatrização, estética e satisfação do paciente.



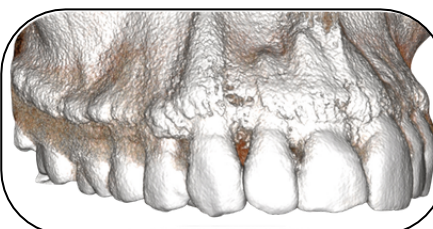

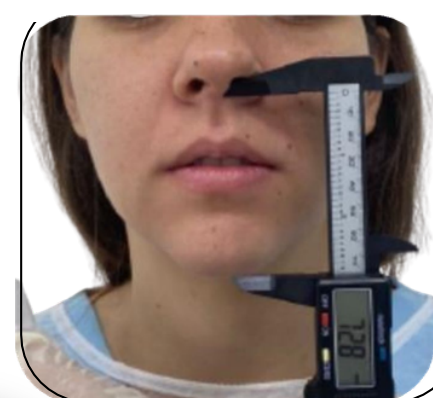

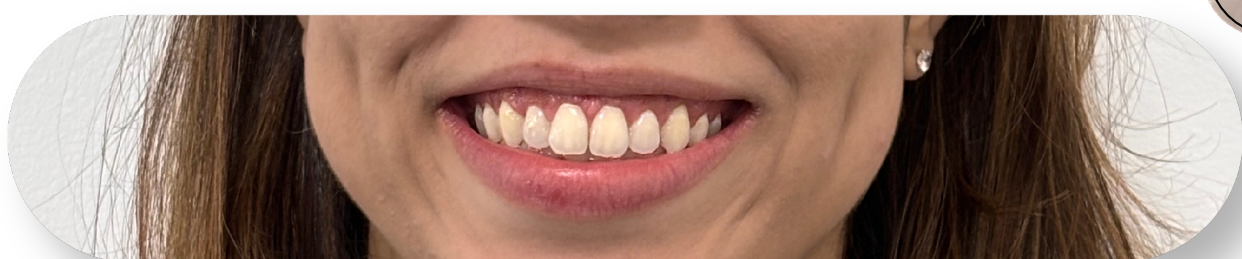

Resultados

A avaliação inicial evidenciou diferentes percepções individuais acerca da estética do sorriso e das condições bucais. Os pacientes diagnosticados com deformidades mucogengivais apresentavam queixas de insatisfação significativa com a aparência do sorriso.

As intervenções realizadas incluíram gengivectomia, com associação à osteotomia quando indicada, e cirurgia de enxerto gengival, visando à adequação do contorno gengival e à correção das alterações mucogengivais, respectivamente.

Após as intervenções, observou-se aumento da satisfação com a estética do sorriso e melhora da percepção estética individual, evidenciando resultados favoráveis sob a perspectiva da autopercepção dos pacientes.



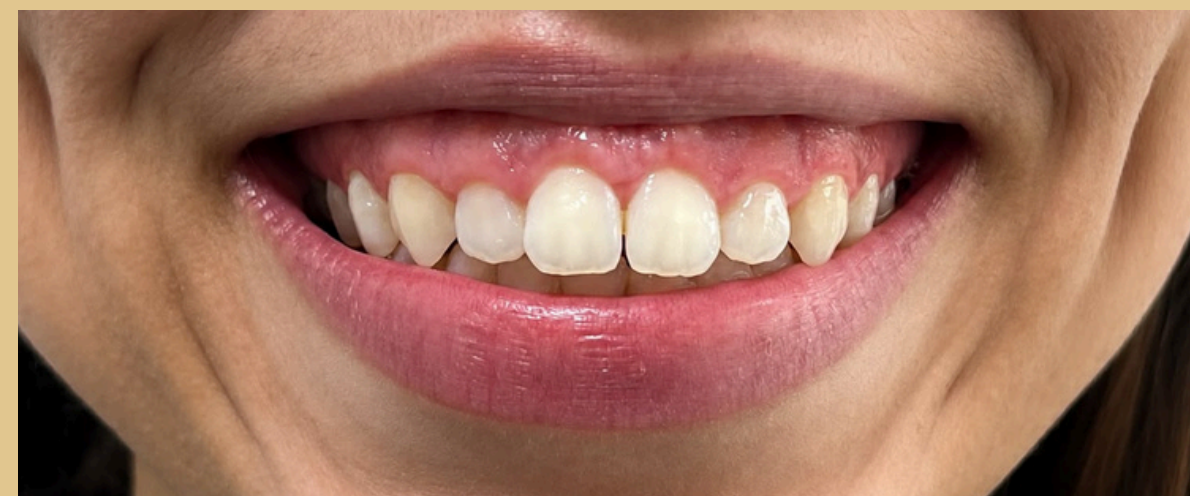

Figura 1: Aspecto do sorriso antes do tratamento.



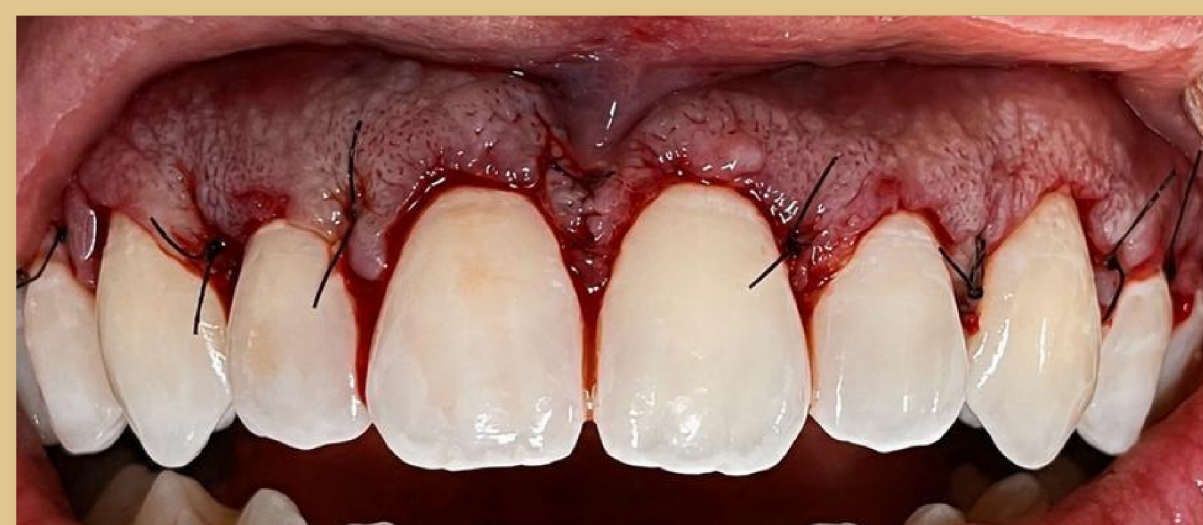

Figura 2: Pós operatório imediato de cirurgia de gengivectomia associada a osteotomia



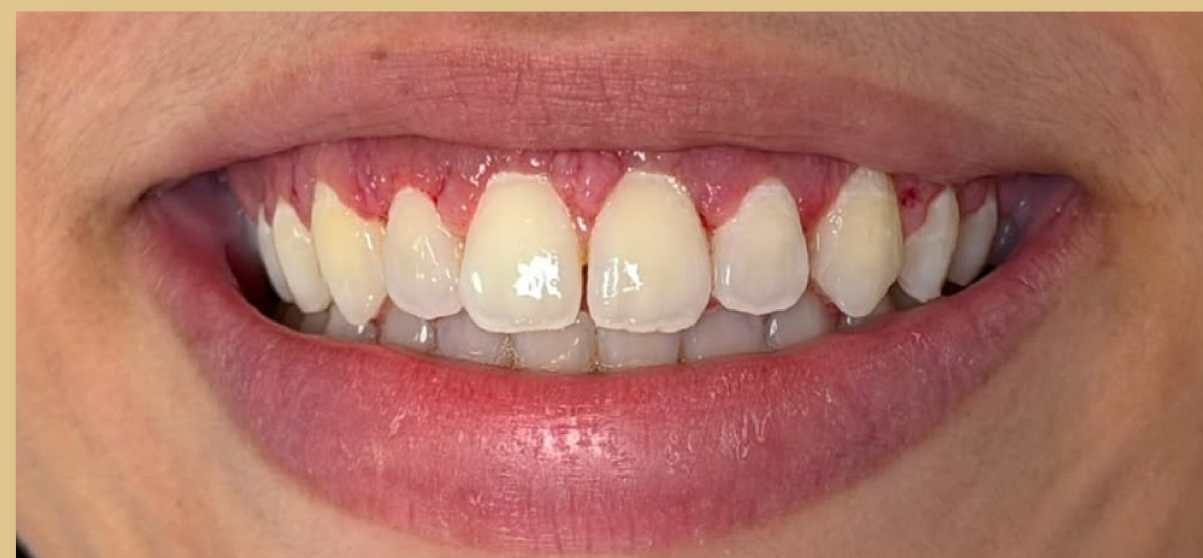

Figura 3: Um mês após a cirurgia



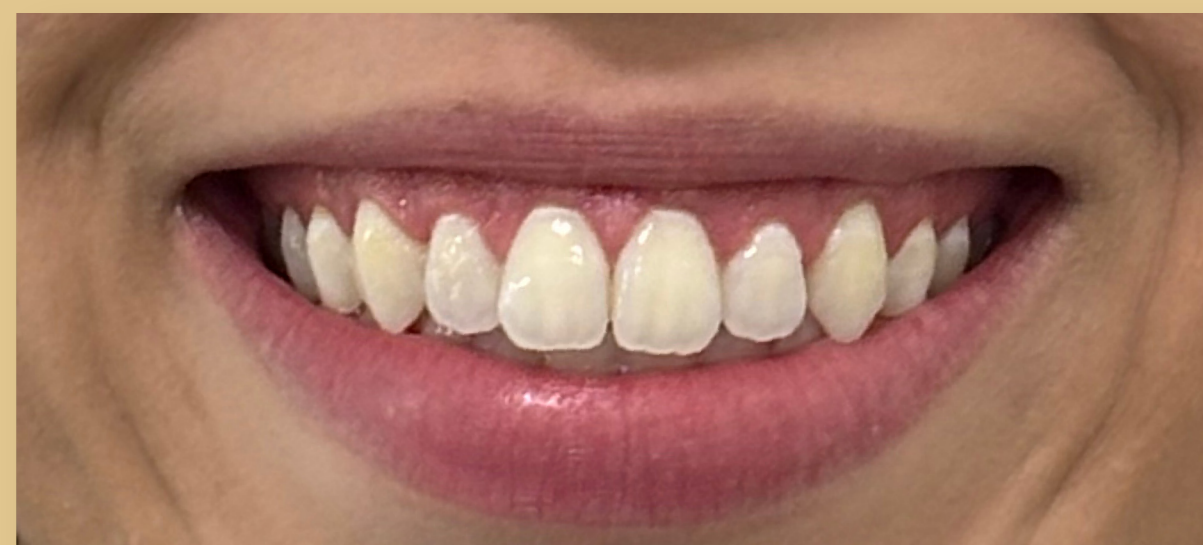

Figura 4: Aspecto pós 3 meses de cirurgia.

Conclusão

O projeto tem proporcionado melhora estética e aumento da autoestima dos pacientes, além de favorecer o aprendizado prático dos estudantes, fortalecendo a integração entre ensino, pesquisa e extensão.

Referências

- LANGER, Burton; LANGER, Lauren. Subepithelial connective tissue graft technique for root coverage. Journal of Periodontology, v. 56, n. 12, p. 715–720, 1985. DOI: <https://doi.org/10.1902/jop.1985.56.12.715>
- RAETZKE, Peter B. Covering localized areas of root exposure employing the “envelope” technique. Journal of Periodontology, v. 56, n. 7, p. 397–402, 1985. DOI: <https://doi.org/10.1902/jop.1985.56.7.397>.
- APA, M., & Chadroff, B. (2015). Interdisciplinary Sequencing of Aesthetic Treatment. Dental clinics of North America, 59(3), 717–732. <https://doi.org/10.1016/j.cden.2015.04.002>.